3° Πανελλήνιο Συνέδριο
Ιατρικής Φυσικής

27° Διαπανεπιστημιακό Συνέδριο
Ακτινολογίας

Καλοήθης φυλλοειδής όγκος μαστού σε 18χρονη ασθενή: Διαγνωστική πρόκληση και διαφορική διάγνωση από Νεανικό Ινοαδένωμα

Συγγραφείς

Παππά Πολυξένη, Ιατρός Ακτινολόγος
Βλυχού Μαριάννα, Καθηγήτρια Ακτινολογίας

30, 31 ΟΚΤ + 1 ΝΟΕ
2026

ΠΑΝΕΠΙΣΤΗΜΙΟ ΘΕΣΣΑΛΙΑΣ
ΣΧΟΛΗ ΕΠΙΣΤΗΜΩΝ ΥΓΕΙΑΣ
- ΤΜΗΜΑ ΙΑΤΡΙΚΗΣ, ΛΑΡΙΣΑ

Οργάνωση

ΕΦΙΕ
Ένωση Φυσικών Ιατρικής Ελλάδος

ΕΛΛΗΝΙΚΟ ΚΟΛΛΕΓΙΟ ΑΚΤΙΝΟΛΟΓΙΑΣ

Εισαγωγή

Φυλλοειδείς όγκοι του μαστού

Σπάνια ινοεπιθηλιακά νεοπλάσματα

<1% των όγκων του μαστού

35–55 ετών τυπική ηλικία

<20 ετών εξαιρετικά σπάνια

Ταξινόμηση WHO

- **Καλοήθεις** 60–75%
- **Οριακοί** (borderline)
- **Κακοήθεις**

Ιστολογικά κριτήρια: κυτταροβρίθεια στρώματος, ατυπία, μιτώσεις, όρια βλάβης

Διαγνωστική πρόκληση στις νεαρές ασθενείς

Καλοήθης φυλλοειδής όγκος

Κλινική και απεικονιστική ομοιότητα

Γιγαντιαίο νεανικό ινοαδένωμα

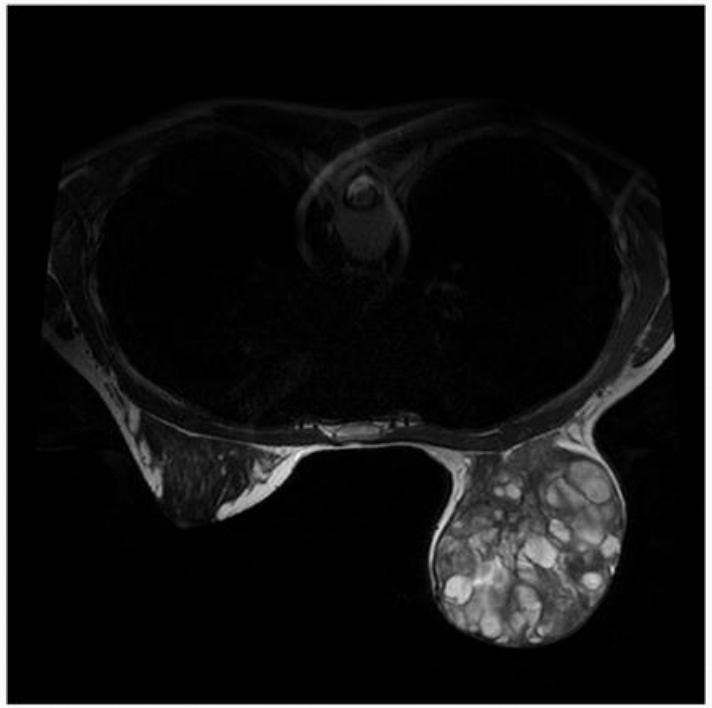
Case report

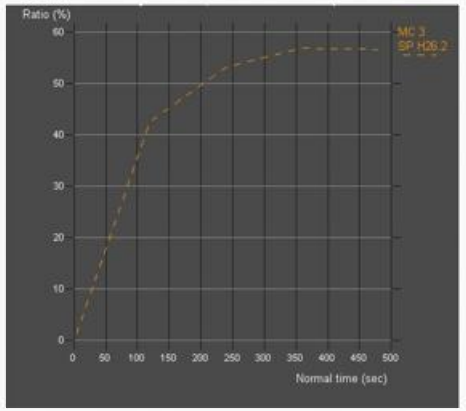
1 Κλινική εικόνα

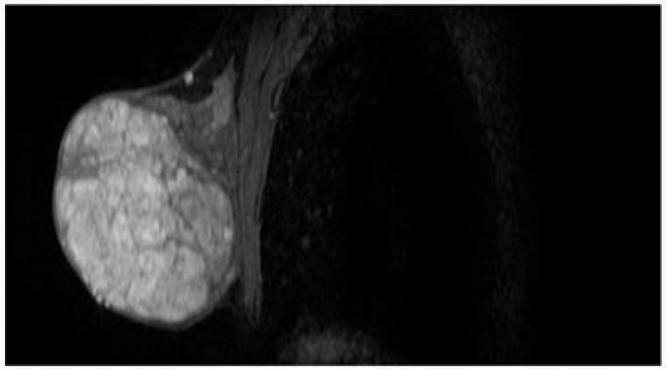
Νεαρή ασθενής 18 ετών παρουσίαζε ασυμμετρία μαζικού αδένα, με υπεροχή δεξιά και διαπίστωσε περαιτέρω ανώδυνη διόγκωση του δεξιού μαστού.

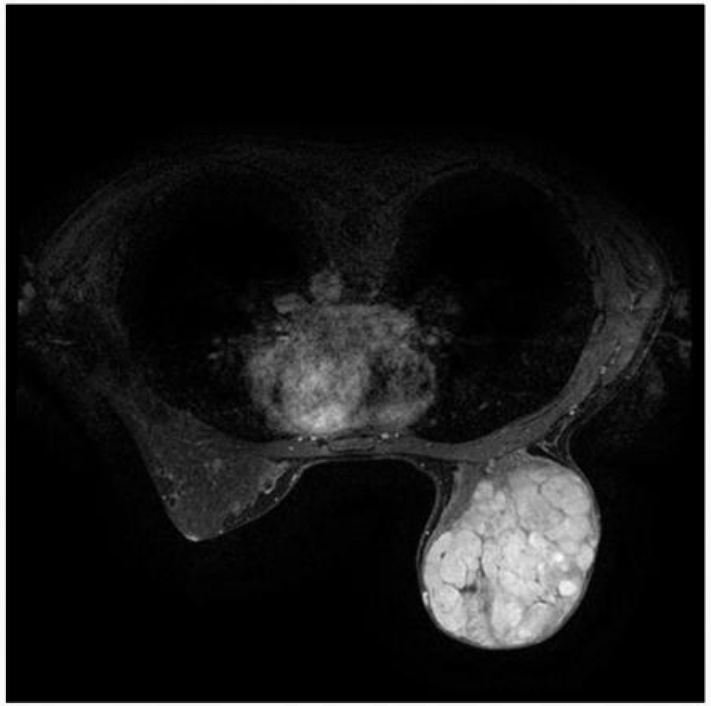
2 MRI

- Ευμεγέθης, μεικτής υφής, πολυλοβωτή εξεργασία **10 x 8 εκ.**
- Σαφή όρια και κυστικά στοιχεία
- Υψηλό σήμα T2/STIR
- Έντονη ενίσχυση, καμπύλη τύπου II









3 Core biopsy

Ιστολογία συμβατή με καλοήθη φυλλοειδή όγκο

4 Χειρουργική αντιμετώπιση

Πλήρης εξαίρεση με υγιή όρια για μείωση της τοπικής υποτροπής

Συμπεράσματα

Καλοήθης φυλλοειδής όγκος στην εφηβεία: εξαιρετικά σπάνιος

Παρόμοια κλινική και απεικονιστική εικόνα

Καλοήθης φυλλοειδής όγκος

Νεανικό / γιγαντιαίο ινοαδένωμα

Οριστική διάκριση μόνο ιστολογικά

Έγκαιρη διάγνωση για σωστό θεραπευτικό σχεδιασμό

Στον καλοήθη φυλλοειδή όγκο

Ευρεία χειρουργική εξαίρεση με υγιή όρια

Στόχος: μείωση του κινδύνου τοπικής υποτροπής

Βιβλιογραφία

1. WHO Classification of Tumours Editorial Board. Breast Tumours. Lyon (France): International Agency for Research on Cancer; 2019. (WHO Classification of Tumours, 5th ed.; vol. 2).
2. Bell D, Gaillard F, et al. Phyllodes tumor. Radiopaedia.org. Available from: radiopaedia.org (Accessed October 2026).
3. Tan BY, Acs G, Apple SK, et al. Phyllodes tumours of the breast: a consensus review. Histopathology. 2016;68(1):5-21.
4. WHO Classification of Tumours Editorial Board. Contemporary management of phyllodes tumours of the breast: recommendations from the UK Association of Breast Surgery. Breast Cancer Res Treat. 2024;205(1):15-26