3° Πανελλήνιο Συνέδριο
Ιατρικής Φυσικής

27° Διαπανεπιστημιακό Συνέδριο
Ακτινολογίας



Γενικό Νοσοκομείο Ρεθύμνου

Ακτινοδιαγνωστικό Τμήμα

ΡΗΞΗ ΜΕΓΑΛΗΣ ΗΠΑΤΙΚΗΣ ΚΥΣΤΗΣ ΠΟΥ ΠΑΡΟΥΣΙΑΣΤΗΚΕ ΩΣ ΕΠΕΙΓΟΥΣΑ ΚΑΤΑΣΤΑΣΗ: ΠΕΡΙΓΡΑΦΗ ΠΕΡΙΠΤΩΣΗΣ

Πηνελόπη Μυλωνά[1], Blessing Knowledge Usore[1], Ευαγγελία Παπαδάκη[1], Τερζάκη Αικατερίνη[1], Ροδαμάνθη Μοσχονά[1]

[1] Εργαστήριο Ιατρικής Απεικόνισης Γενικό Νοσοκομείο Ρεθύμνου

30, 31 ΟΚΤ + 1 ΝΟΕ
2026

ΠΑΝΕΠΙΣΤΗΜΙΟ ΘΕΣΣΑΛΙΑΣ
ΣΧΟΛΗ ΕΠΙΣΤΗΜΩΝ ΥΓΕΙΑΣ
- ΤΜΗΜΑ ΙΑΤΡΙΚΗΣ, ΛΑΡΙΣΑ

Οργάνωση

ΕΦΙΕ
Ένωση Φυσικών Ιατρικής Ελλάδος

ΕΛΛΗΝΙΚΟ ΚΟΛΛΕΓΙΟ ΑΚΤΙΝΟΛΟΓΙΑΣ

Εισαγωγή

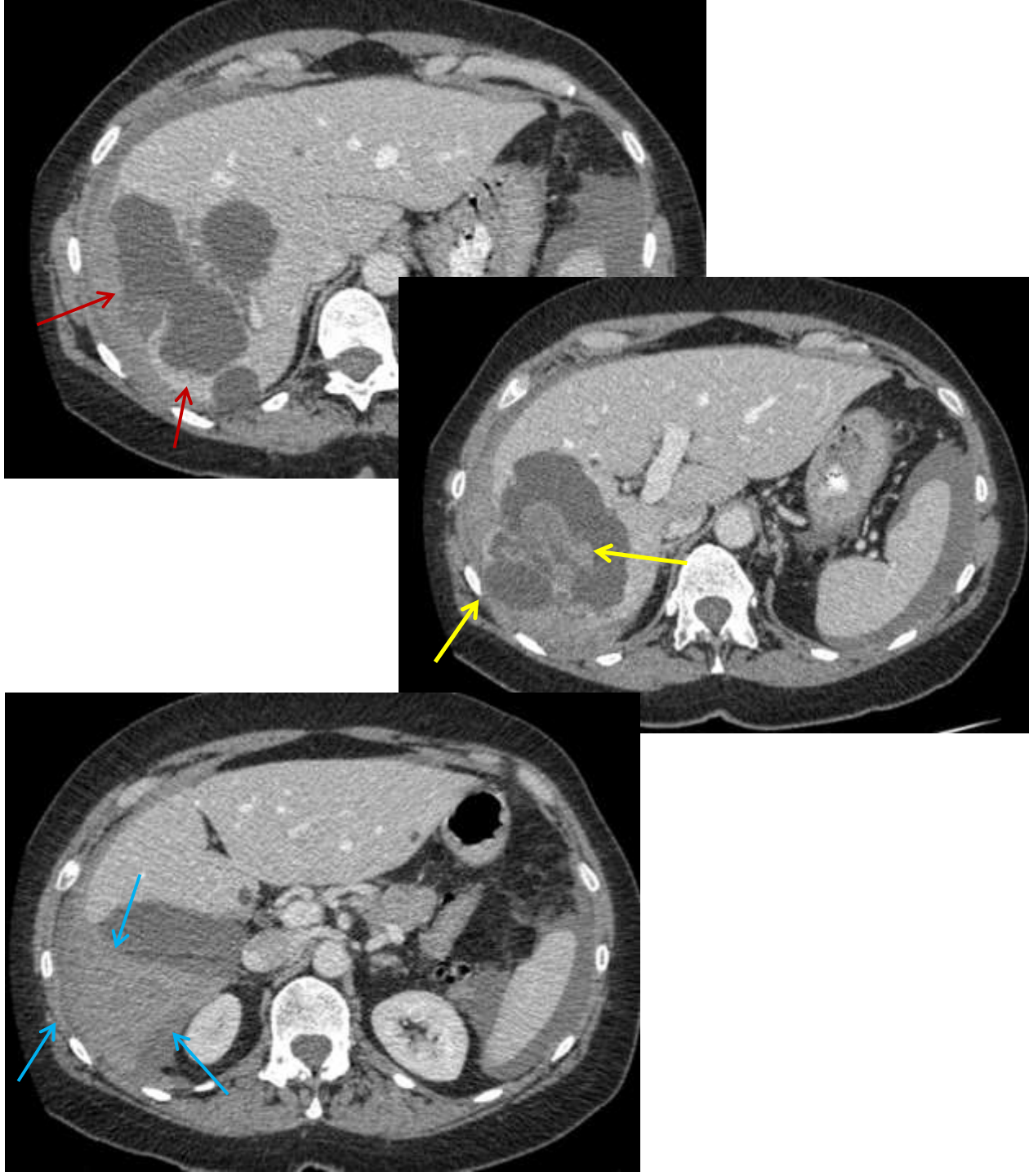
- Οι απλές ηπατικές κύστεις αποτελούν καλοήθεις οντότητες αλλά μπορούν να προκαλέσουν συμπτώματα, όταν αποκτήσουν μεγάλο μέγεθος, συμπιέζοντας τα χοληφόρα, προκαλώντας πυλαία υπέρταση ή να επιπλακούν με ρήξη, φλεγμονή ή αιμορραγία.

Μέθοδοι- Υλικό

- Η εξέταση πραγματοποιήθηκε σε αξονικό τομογράφο GE 16 τομών. Έγινε ελικοειδής σάρωση πάχους δέσμης 5χιλ και ακολούθησαν ανασυνθέσεις πάχους 1,25χιλ πριν και μετά την ε.φ χορήγηση σκιαγραφικής ουσίας.
- Πρόκειται για γυναίκα 60 ετών που διεκομίστη με το ΕΚΑΒ στα επείγοντα του Νοσοκομείου μας με διάχυτο κοιλιακό πόνο ο οποίος παρουσιάστηκε μετά από ήπια κάκωση (trip and fall).

ΑΠΟΤΕΛΕΣΜΑΤΑ

- Διενεργήθηκε άμεσα αξονική τομογραφία άνω και κάτω κοιλίας στην οποία απεικονίστηκαν δύο μεγάλες κύστεις ήπατος στο δεξιό ηπατικό λοβό, διαμέτρου 10 εκ. η καθεμία.
- Η κύστη που βρισκόταν περιφερικά στο δεξιό ηπατικό λοβό είχε υποστεί ρήξη και είχε υπερπυκνο- αιμορραγικό υλικό στο εσωτερικό της.
- Το τοίχωμα της, ανώμαλο και ασαφές, βρισκόταν σε άμεση επαφή με μεγάλο, ενδοπεριτοναϊκό, αιμάτωμα, διαμέτρου 7 εκ.



Συμπεράσματα

- Η αυτόματη ρήξη των απλών ηπατικών κύστεων, ή μετά και από ήπια κάκωση, είναι μια σπάνια επιπλοκή και μπορεί να εμφανιστεί με κλινική εικόνα οξείας κοιλίας.
- Εν τούτοις πρέπει να συμπεριλαμβάνεται στη διαφορική διάγνωση μιας οξείας κοιλίας σε ασθενείς με αναφερόμενες ηπατικές κύστεις.

Βιβλιογραφία

1. Lazaros Miliadis, Triantafillos Giannakopoulos, Georgios Boutsikos, Ioannis Terzis, Ioannis D Kyriazanos. Spontaneous rupture of a large non-parasitic liver cyst: a case report. Journal of Medical Case Reports 2010, 4:2

2. Nikolaos S. Salemis, Epameinondas Georgoulis, Stavros Gourgiotis, Efstathios Tsohataridis. Spontaneous rupture of a giant non parasitic hepatic cyst presenting as an acute surgical abdomen. Annals of Hepatology 2007; 6(3): July-September: 190-193